

MUSCLE PROCÉRUS

MUSCLE NASAL

PARTIE FRONTALE DU MUSCLE ÉPICRÂNIEN

MUSCLE TEMPOROTEMPORAL

MUSCLE TEMPORAL

MUSCLE ÉLEVATEUR DE LA LÈVRE SUPÉRIEURE

MUSCLE PETIT ZYGOMATIQUE  
MUSCLE GRAND ZYGOMATIQUE

MUSCLE MASSÉTER

MUSCLE ÉLEVATEUR DE L'AILE DU NEZ

MUSCLE ÉLEVATEUR DE L'ANGLE DE LA BOUCHE

MUSCLE RISORIUS

MUSCLE ABAISSEUR DE L'ANGLE DE LA BOUCHE

MUSCLE ABAISSEUR DE LA LÈVRE INFÉRIEURE



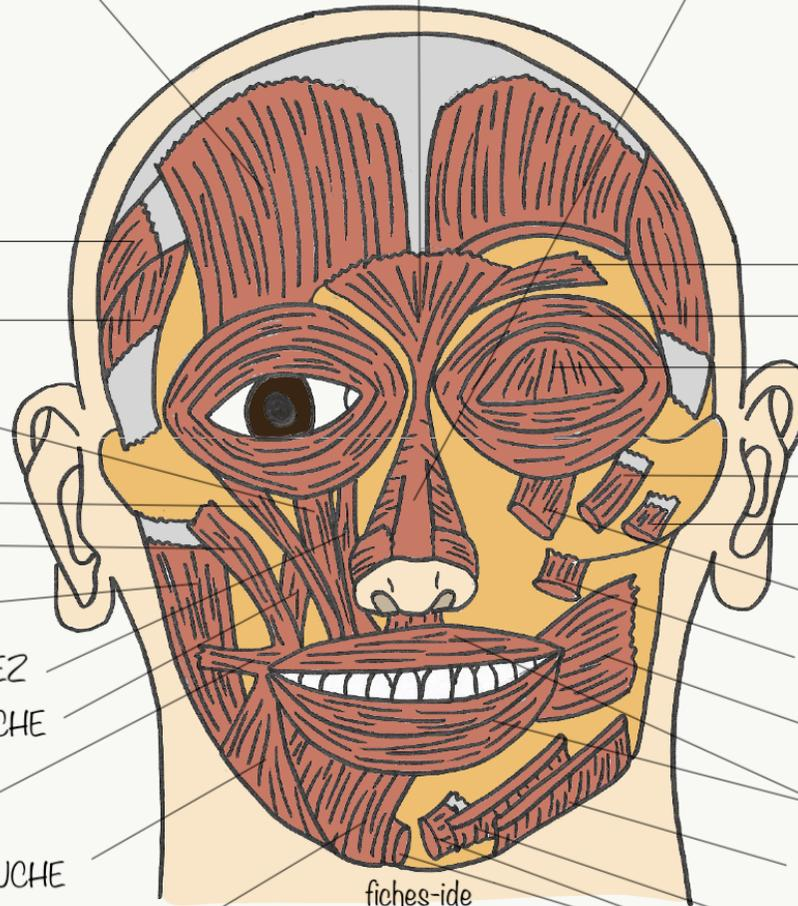

MUSCLE CORRUGATEUR DU SOURCIL

MUSCLE ORBICULAIRE DE L'OEIL

MUSCLE ÉLEVATEUR DE LA PAUPIÈRE SUPÉRIEURE

MUSCLE PETIT ZYGOMATIQUE

MUSCLE GRAND ZYGOMATIQUE

MUSCLE ÉLEVATEUR DE LA LÈVRE SUPÉRIEURE

MUSCLE ÉLEVATEUR DE L'ANGLE DE LA BOUCHE

MUSCLE BUCCINATEUR

MUSCLE ORBICULAIRE DE LA BOUCHE

MUSCLE ABAISSEUR DE L'ANGLE DE LA BOUCHE

MUSCLE ABAISSEUR DE LA LÈVRE INFÉRIEURE

MUSCLES MENTONNIERS

fiches-ide

MUSCLES DU CRÂNE : VUE ANTÉRIEURE